附录A:近端和远端深静脉血栓形成



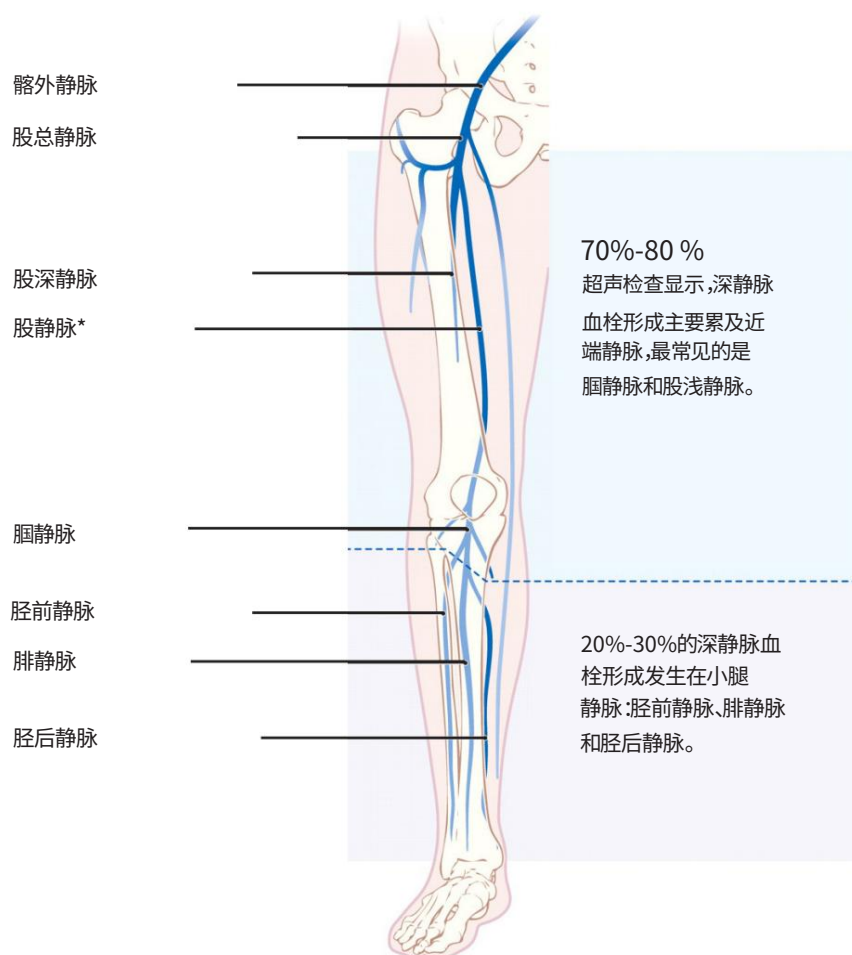

* 常被称为“股浅静脉”,但它是腿部的一条深静脉。

图表改编自《深静脉血栓的诊断和治疗》,CMAJ 2006 年 10 月 24 日,175 (9) 1087-1092;DOI: <https://doi.org/10.1503/cmaj.060366>